

Н. А. Анчабадзе, Е. С. Попов

ПРОБЛЕМЫ ИДЕНТИФИКАЦИИ ЛИЦ, ПОДВЕРГШИХСЯ ИЗМЕНЕНИЮ ВНЕШНОСТИ ПУТЕМ КОСМЕТИКО-ХИРУРГИЧЕСКОЙ ОПЕРАЦИИ, ПО ФОТОКАРТОЧКАМ

В данной статье показан обобщенный результат изучения и классификации признаков внешности человека и изменений, которые происходят после хирургической операции на лице. Выявленные признаки являются существенными при идентификации лиц по фотокарточкам.

Ключевые слова: хирургическая операция на лице, идентификация личности.

N. A. Anchabadze, E. S. Popov

PROBLEMS OF IDENTIFICATION OF THOSE INDIVIDUALS HAVING BEEN SUBJECTED TO APPEARANCE MODIFICATION BY COSMETIC SURGERY BY PHOTOGRAPHS

In the article the general result of research and classification of human appearance features and post-surgical changes is shown. The revealed features are essential while conducting the identification of individuals by photographs.

Keywords: facial surgery, identification of personality.

Одним из направлений совершенствования теории и практики портретной экспертизы является решение проблемы идентификации лиц, подвергшихся изменению внешности путем косметико-хирургических операций. Актуальность изучения этого вопроса имеет практическое значение как для экспертных подразделений, так и для следственно-оперативных, миграционных, пограничных и других служб. В настоящее время названные вопросы не нашли полного освещения в криминалистической литературе. Старое представление о хирургических операциях давно изменилось. Научная и практическая необходимость способствовала проведению исследовательской работы на кафедре исследования документов Волгоградской академии МВД России.

Проблемы, возникающие при отождествлении лиц, подвергшихся изменению внешности путем косметико-хирургического вмешательства, возникают в процессе производства экспертной портретной

идентификации и состоят в оценке различий, выявленных в процессе сравнения фотоснимков лиц, сфотографированных со значительным разрывом во времени и на разноракурсных фотоизображениях. Это обусловлено тем, что выявленные различия могут быть объяснены как изменением сравниваемых признаков во времени, вследствие пластической операции, так и их принадлежностью внешности различных лиц [1; 2].

В последнее время в экспертной практике часто встречаются случаи исследования фотокарточек измененных путем пластической операции черт внешности. Послеоперационные рубцы на лице, как правило, на снимках не отображаются. Поэтому при оценке различий, обусловленных хирургическим изменением элемента внешности следует исходить из того, что элемент внешности, должен выглядеть исправленным на более поздних отображениях, исключения могут составить случаи восстановительной хирургии в целях устранения последствий обезображивающих травм,

заболеваний; на более ранних снимках, сделанных до травмы или заболевания, элементы лица могут выглядеть лучше, чем на снимках, сделанных после применения средств восстановительной хирургии [3]. Нельзя исключать также случаи хирургического видоизменения лица до полной неузнаваемости в целях сокрытия от правосудия. Такие случаи обязывают эксперта тщательно знакомиться со всеми обстоятельствами дела, имеющими значение для оценки различных групп признаков внешности, а также других признаков. Иначе само проведение портретной экспертизы не имеет смысла (табл. 1) [4; 5].

Таблица 1

Изменения признаков внешности, связанные с косметическими операциями на лице, и их признаки

Элемент лица	Цель операции (вид операции)	Косметическое изменение признака внешности	Изменение других признаков
1	2	3	4
Лоб	Устранение морщин (<i>подтяжка лица</i>)	Отсутствие морщин	Изменение границы роста волос, изменение высоты лба
Брови	Поднятие бровей (<i>подтяжка лба и бровей</i>)	Приподнятость бровей	Возможно изменение направления бровей
Веки	Устранение эпикантуса, складок колеи верхних и нижних век, изменение положения углов глаз (<i>блефаропласт</i>)	Отсутствие эпикантуса, складок и морщин век, изменение положения углов глаз	Возможно изменение положения оси глазной щели
Нос	Коррекция спинки носа (<i>ринопластика</i>) Уменьшение носа (<i>ринопластика</i>) Увеличение носа (<i>ринопластика</i>) Укорачивание носа (<i>ринопластика</i>)	Спинка носа прямая Уменьшение высоты и степени выступления носа Увеличение степени выступления носа Уменьшение длины носа	Изменение носолобного угла, высоты верхней губы (основание приподнимается) Возможно изменение формы крыльев и кончика носа Увеличение степени выступления носа Кончик носа приподнимается кверху, изменяется форма крыльев носа
Рот	Изменение степени выступления кайм, положения углов и размера рта (<i>эстетические операции на губах</i>)	Увеличение или уменьшение выступления кайм, изменение положения углов и размера рта	Изменение контура ротовой щели
Ушные раковины	Изменение размеров ушной раковины и ее отделов. Уменьшение степени оттопыренности. Устранение деформации	Изменение размеров (обычно уменьшение), уменьшение оттопыренности, отсутствие деформации	Не выявлено
Нижняя часть лица (овал)	Устранение морщин, избытков кожи и жировой клетчатки в области подбородка (<i>эстетические операции на лице, подтяжка лица</i>)	Отсутствие морщин, различного рода отвисания кожи в области подбородка	Возможно изменение контура подбородка
Подбородок	Изменение формы и выступления подбородка (<i>подтяжка лица</i>)	Изменение формы и размеров подбородка	Не выявлено





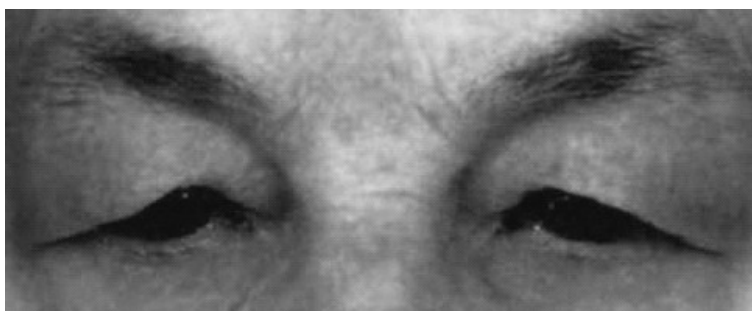

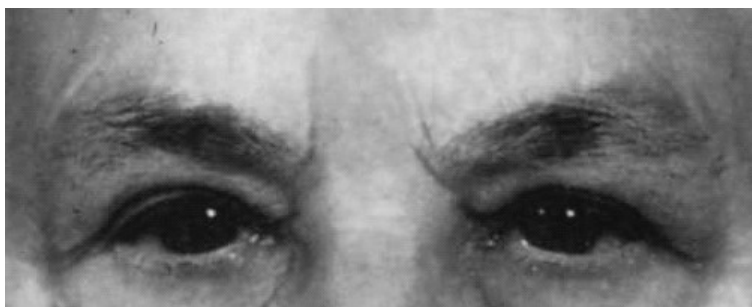

Фото 1. Птоз (висящее веко) — до (сверху) и после операции (снизу) по удалению излишней кожи верхних век



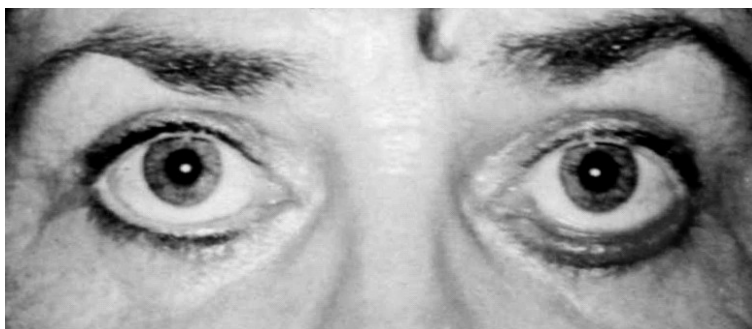

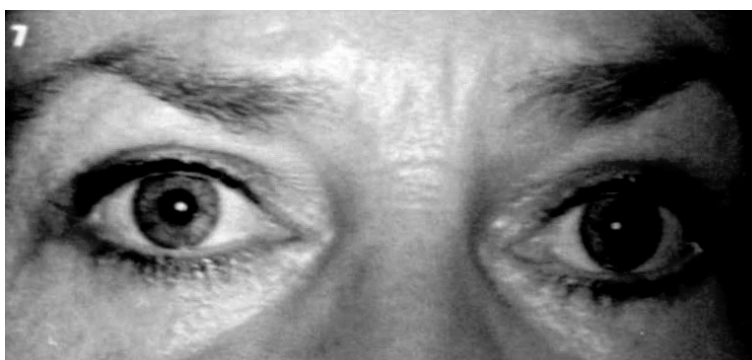

Фото 2. Эктроптон (выворот нижнего века) — до (сверху) и после операции (снизу)





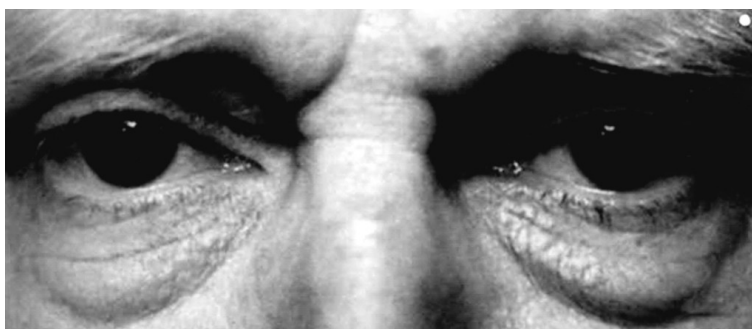

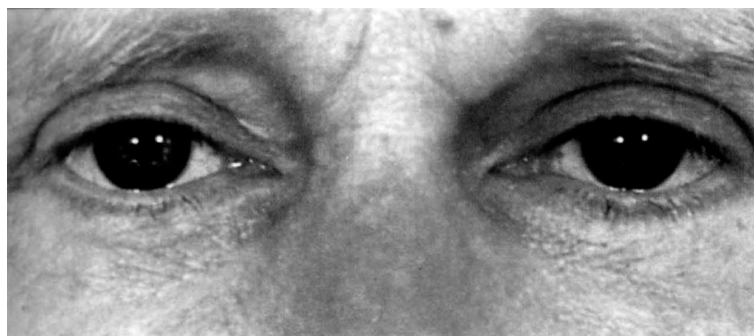

Фото 3. Глубокие мешки под глазами — до (сверху) и после операции (снизу)

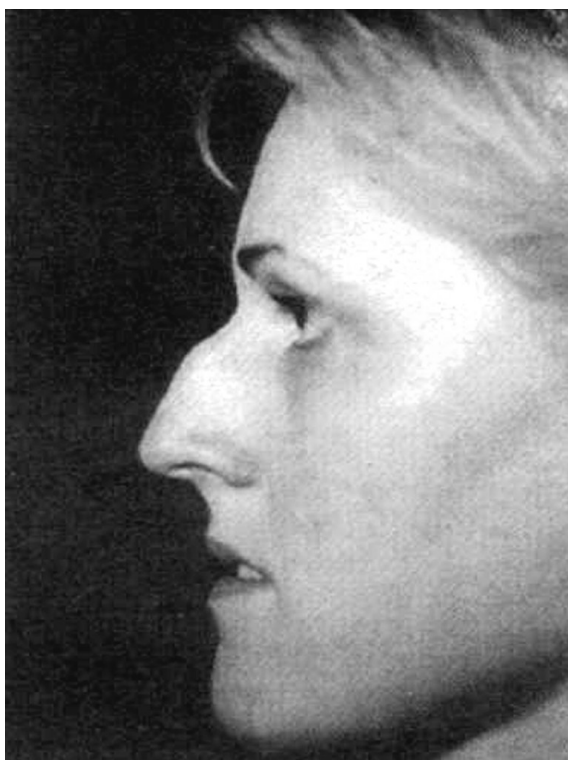

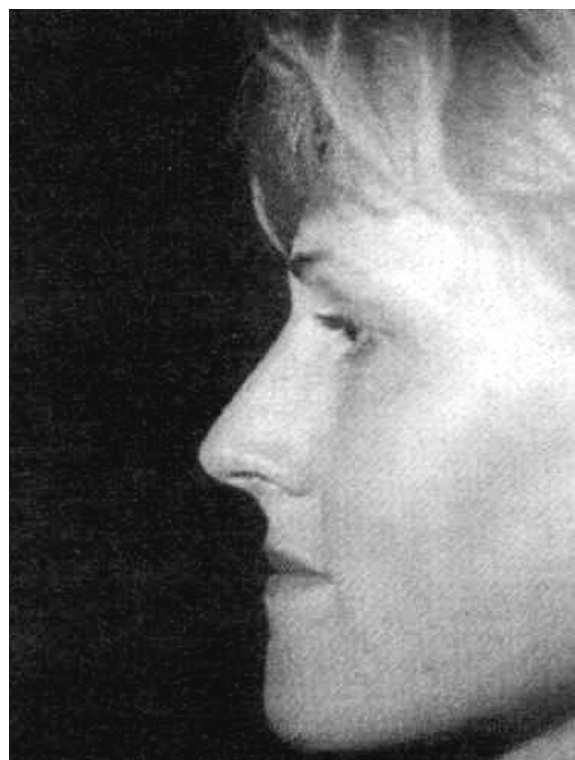

Фото 4. Горбатый нос — до (слева) и после операции (справа) по устранению (ринопластика)

Фото 5. Операция по уменьшению носа — до (слева) и после (справа) ринопластики



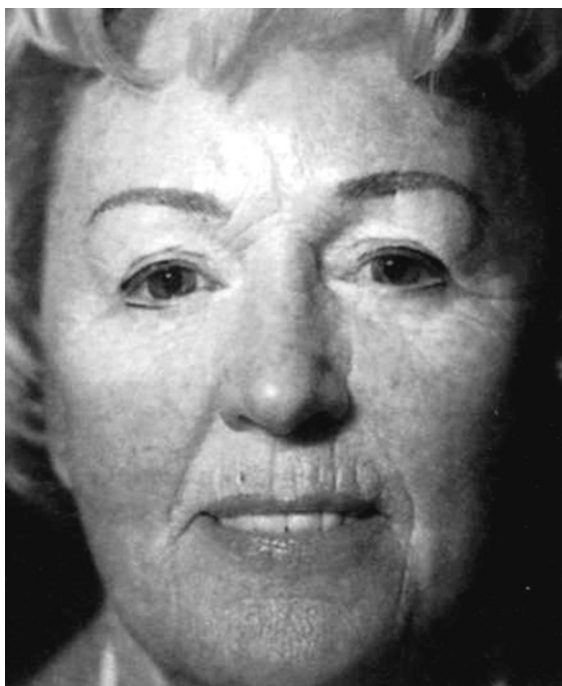

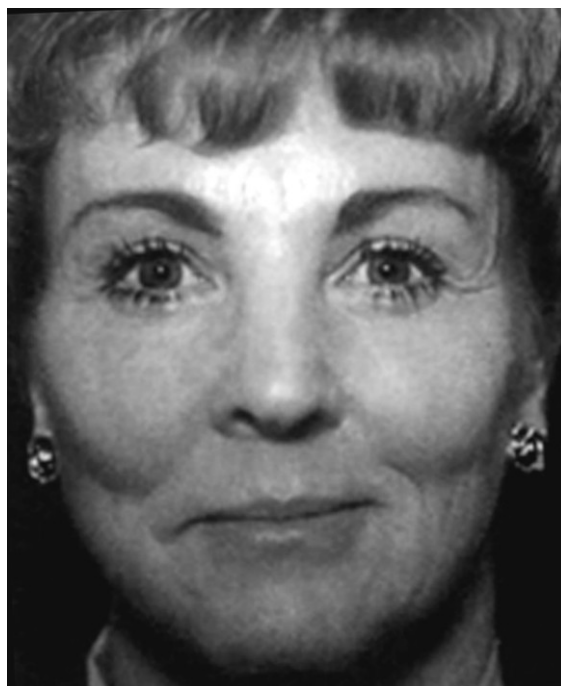

Фото 6. Лазерный пилинг верхней губы и нижних век в комбинации с подтяжкой лица и век — до (слева) и после (справа) операции



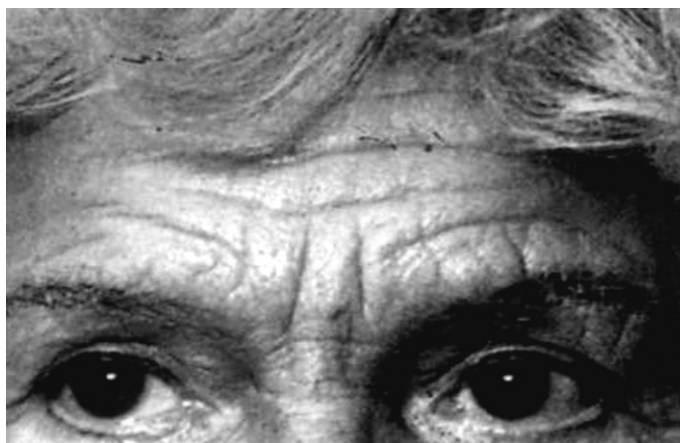

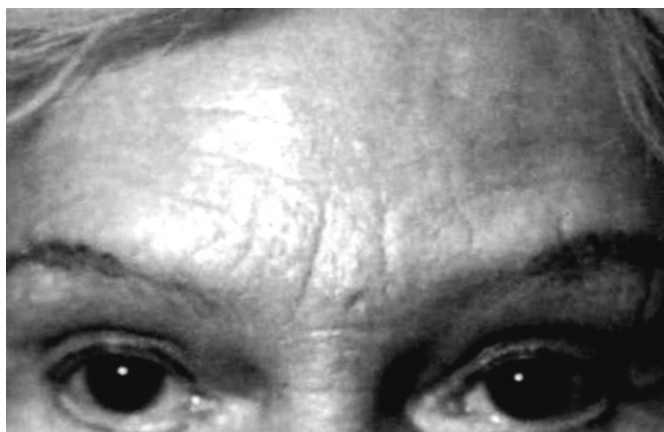

Фото 7. Подтяжка лба — до (сверху) и после операции (снизу)





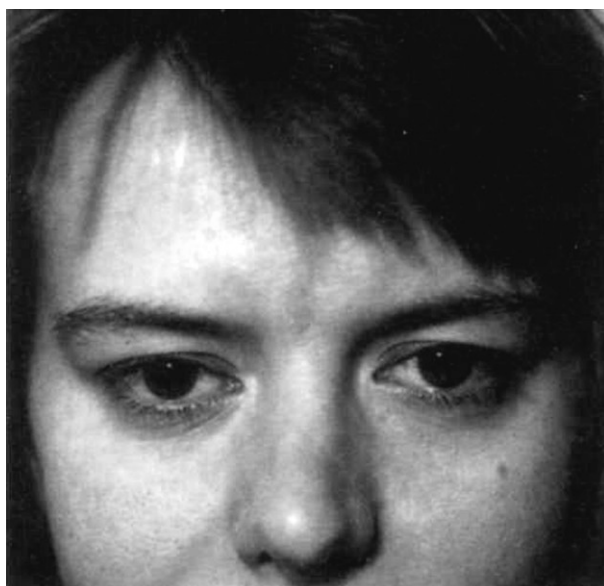

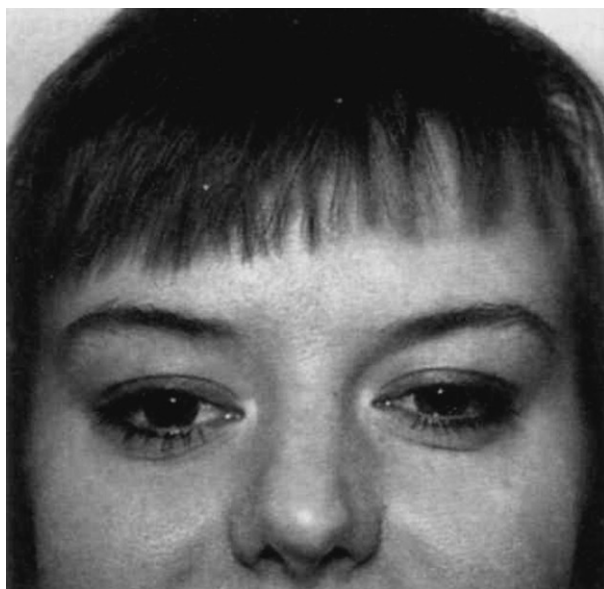

Фото 8. Подтяжка бровей — до (слева) и после операции (справа)



Фото 9. Подтяжка лица в комбинации с подтяжкой век — до (слева) и после операции (справа)



Фото 10. Подтяжка лица в комбинации с подтяжкой лба и бровей — до (слева) и после операции (справа)

Знание этих признаков необходимо не только экспертам при проведении экспертиз и исследований, но также сотрудникам следственных подразделений и других служб, которые в своей повседневной работе сталкиваются с необходимостью идентификации личности (как по фотокарточкам, так и без таковых).

Список библиографических ссылок

1. Зимин А. М. Проверка документов, удостоверяющих личность: учеб.- практ. пособие. М., 2002.
2. Снетков В. А., Зинин А. М. Методика отождествления по признакам внешности лиц, сфотографированных со значительным разрывом во времени. М., 1971.
3. Колоколов Г. Р., Косолапова Н. В., Никульникова О. В. Основы медицинского права: курс лекций. М., 2005.
4. Возможности портретной идентификации лиц, подвергшихся пластической операции // Теория и практика криминалистической экспертизы. Волгоград, 1980.
5. Сидоренко А. А. Некоторые особенности назначения и проведения портретной экспертизы. Волгоград, 2005.

© Н. А. Анчабадзе, Е. С. Попов, 2010